

CASO 5

Residente: Gabriela Itimura– R-2

Preceptor: Dr. Sadamitsu Nakandakari

Identificação: I.L.O, 69 anos, natural de Viçosa-AL, procedente de Agudos-SP

QP: “Relatava manchas escurecidas em face há 18 anos”.

HDA: Relatava manchas hipercromicas em face de inicio há 18 anos, com aumento progressivo da extensão e da tonalidade. Referia também que as manchas evoluíram para lesões de superfície papulosa. Estava em uso de creme clareador há 10 anos, sem interrupção, prescrito previamente como tratamento para queixa atual. Negava sintomas sistêmicos e acometimento de outra topografia.

HPP: Hipertensa e diabética em uso de captopril e metformina

HFam: Referia irmã com mesmos sintomas

Ao exame dermatológico:

Lesão cinza-enebrecida de superfície papulosa distribuídas em frente, nariz e arco zigomático (FIGURAS 1,2 e 3).

Dermatoscopia: Glóbulos cinza-enebrecidos obliterando aberturas foliculares. Pelos esbranquiçados na superfície (FIGURA 4)

Conduta: Realizado biopsia das lesões e a paciente segue em tratamento no serviço.

FIGURA 1



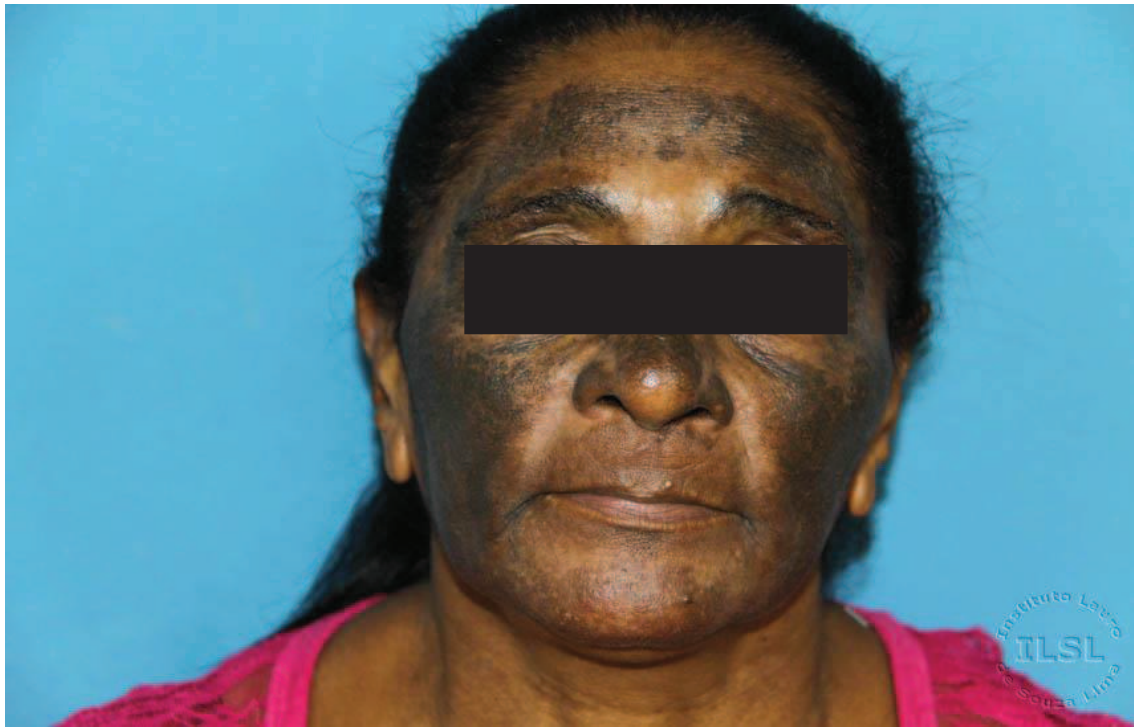

FIGURA 2



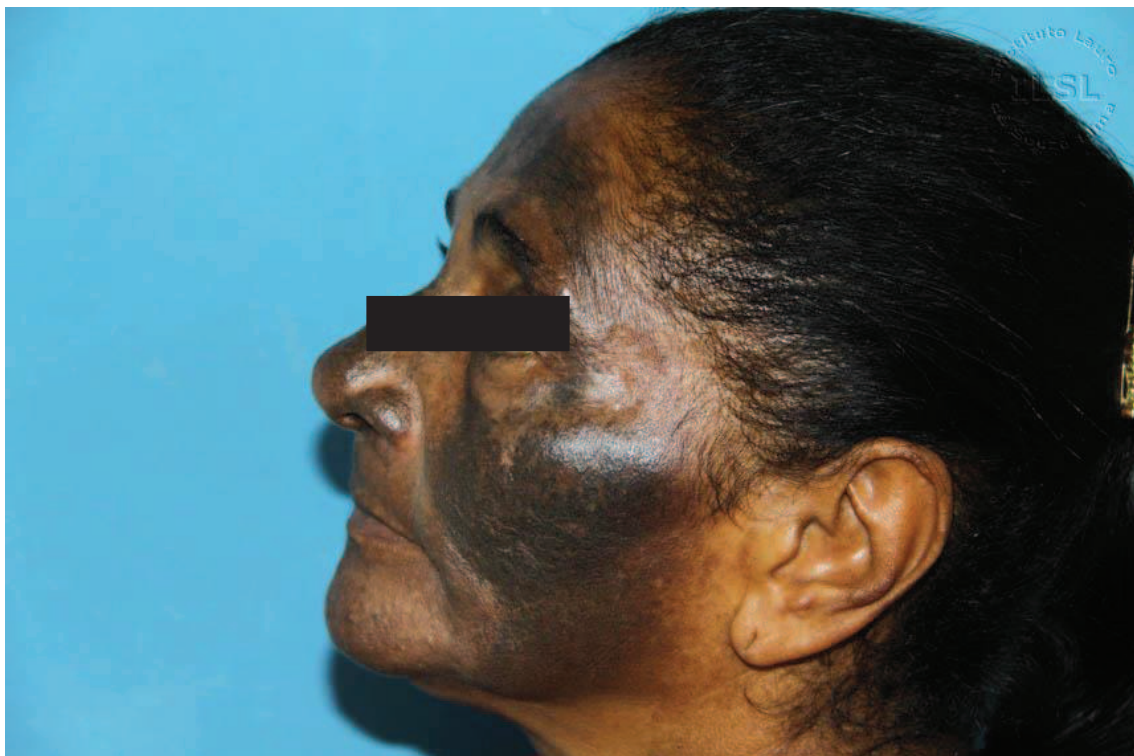

FIGURA 3



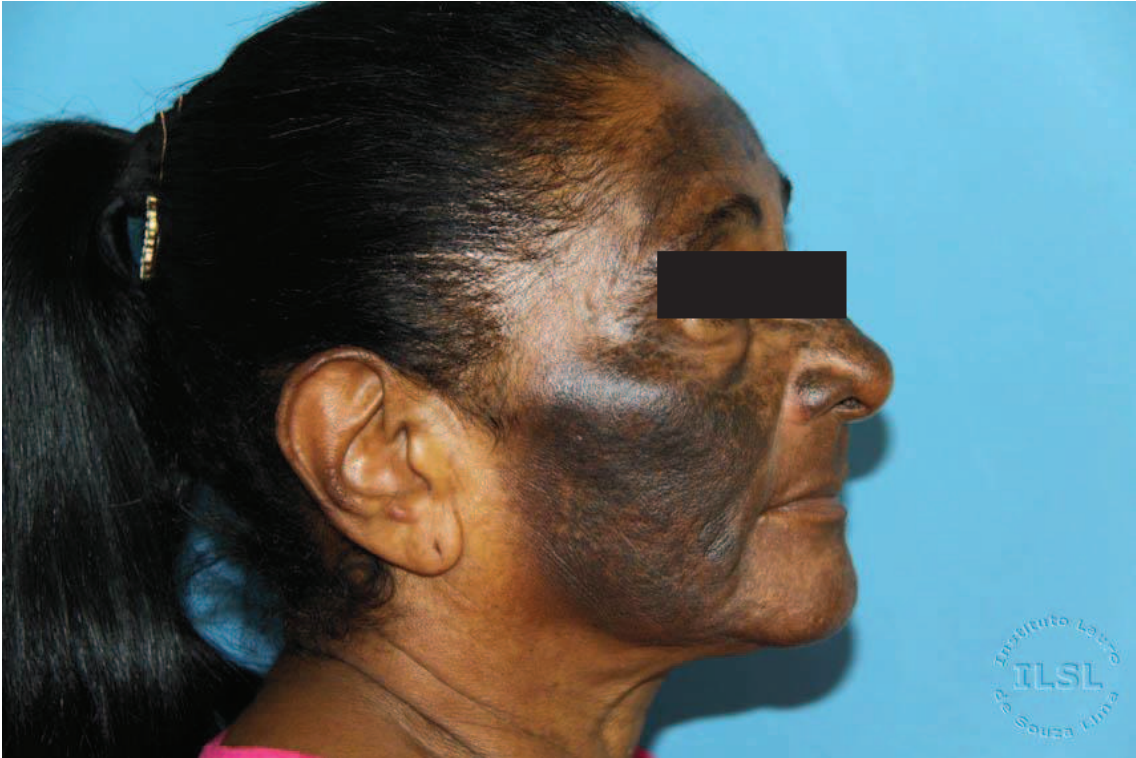

FIGURA 4

