

**Identificação:** A.M.S., masculino, 72 anos, natural de Marília, procedente de Agudos.

**QP:** “ Lesão no antebraço esquerdo há 1 mês”.

**HPMA:** Paciente refere prurido e sensação de ardência no antebraço esquerdo há 1 mês. Relata que iniciou com o quadro após carregar coco que o filho colheu da árvore.

**AP:** Psoríase em uso de Clobetazol 0,1% tópico (sem acompanhamento).

**ED:** Placa eritematosa de mais ou menos 15 cm, com descamação superficial e nódulos de 2 a 1 cm na periferia da lesão, discreto calor local em antebraço esquerdo (Figura 1 e 2). Placas eritemato-descamativas de uns 5 cm na região pré tibial direita e lombar.

**Cd:** Realizado biópsia (Figura 3 e 4), solicitado exames laboratoriais e retorno.

**Figura 1**



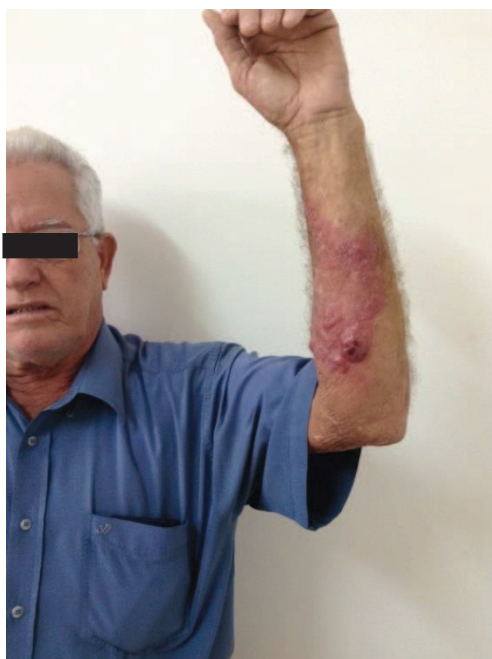

**Figura 2**



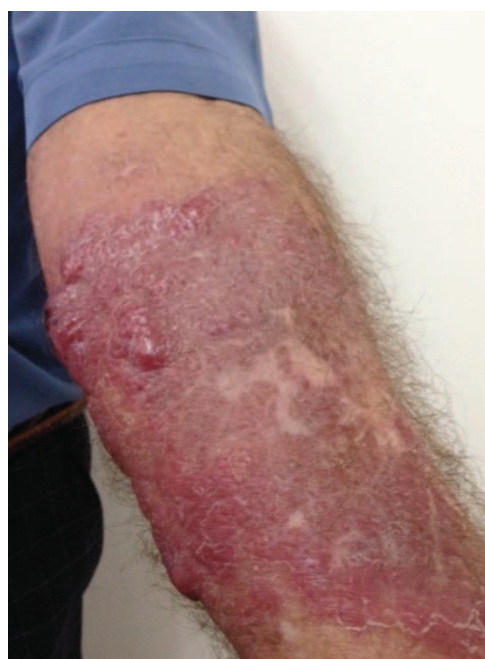

**Figura 3**



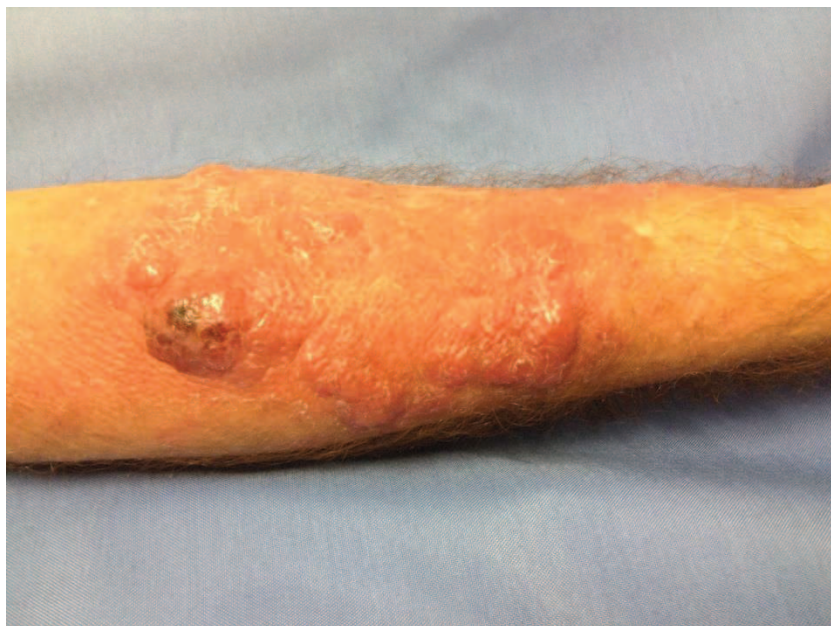

**Figura 4**

